

口腔主治医师考试：《答疑周刊》2022 年第 21 期

【口腔颌面外科学】

头顶及颞部区域的出血将颞浅动脉压迫于

A. 耳后 

B. 耳屏前

C. 眶下区

D. 咬肌止端前缘的下颌骨面 

E. 鼻翼旁 

【正确答案】B

【答案解析】压迫止血可在耳屏前压迫颞浅动脉止血，咬肌止端前缘的下颌骨面上可压迫面动脉。【医学教育网原创】 

【口腔修复学】

全口义齿修复中，对大气压力固位影响最大的是

A. 制取印模 

B. 垂直距离确定 

C. 正中关系确定

D. 排牙

E. 调（牙合） 

【正确答案】A

【答案解析】印模应该获得精确地义齿支持组织的解剖形态，以保证义齿基托与支持组织密合、边缘封闭良好，则大气压力的作用越强。所以对于全口义齿修复中大气压力的最大影响是印模的制取。【医学教育网原创】 

【口腔预防医学】 

在特定时间范围内，对特定人群中的每一个成员进行的调查或检查，属于调查方法中的 

A. 抽样调查

B. 普查

C. 捷径调查

D. 验证病因假设 

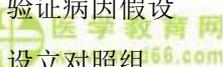

E. 设立对照组 

【正确答案】B

【答案解析】普查是指在特定时间范围内，一般为 1~2 天或 1~2 周，对特定人群中的每一

个成员进行的调查或检查，又称全面调查。【医学教育网原创】

【牙体牙髓病学】

女，30岁，上前牙变色3个月就诊查：左上中切牙牙体呈暗黄色，牙髓试验无活力，叩痛

(±)，X线片示根尖阴影。其诊断应是

A.可复性牙髓炎

B.慢性牙髓炎

C.牙髓坏死

D.慢性根尖周炎

E.深龋

【正确答案】D

【答案解析】牙齿变色三个月，牙髓无活力，无叩痛，但根尖有阴影，说明患牙为慢性根尖周炎阶段。【医学教育网原创】